

Sumario

Abril / Junio 2019. Vol. 42 N° 2-3, pág. 65 a 164

- 70 EDUCACIÓN CONTINUA**
Granuloma anular generalizado
Dra. M. Alonso; Dra. J. Martínez del Sel; Dr. M. A. J. Allevato
- 80 LÁSER Y APARATOLOGÍA DE DERMOESTÉTICA**
Láser de baja potencia, su diversidad de usos
Dra. M. A. Pujol; Dra. M. J. Sayago Segura; Dra. G. A. Corin
- 90 TRABAJO DE INVESTIGACIÓN**
Marcada disminución del SCORAD con el uso de una crema restauradora intensiva en niños con dermatitis atópica
Dr. J. Victoria; Dra. L. Cifuentes; Dr. I. D. López; Dr. Y. Pineda; Dra. P. A. Candelo
- 94 MINICASOS TERAPÉUTICOS**
Rosácea granulomatosa simil demodicidosis grave. Buena respuesta a la ivermectina local y sistémica
Dr. R. Fernández Bussy (h); Dra. S. Leurino; Dra. A. Albertengo; Dr. M. Gorosito; Dra. M. del C. Grass; Dr. R. A. Fernández Bussy
- 99** Carcinoma basocelular desarrollado sobre tatuaje. Buena respuesta a la terapia fotodinámica. Importancia de la dermatoscopia para su identificación
Dra. J. Acuña J.; Dra. V. Belluzzo V.; Dr. R. Fernández Bussy (h); Dr. M. Gorosito; Dr. G. Salerni; Dra. A. G. Molteni; Dr. R. A. Fernández Bussy
- 104 EFECTOS ADVERSOS**
Púrpura en miembros inferiores. ¿Capilaritis o vasculitis?
Dra. M. Alonso; Dra. J. Martínez del Sel; Dr. A. Sehtman; Dr. M. Á J. Allevato
- 110** Extravasación de ganciclovir. Comunicación de un caso.
Dra. M. N. Pioli; Dra. J. Martínez del Sel; Dra. S. Krpan; Dr. M. Á J. Allevato
- 118 RESUMENES DE REUNIONES CIENTÍFICAS**
XXIX Jornadas de Actualizaciones Terapéuticas Dermatológicas y estéticas (atd).
I Curso Internacional de Envejecimiento y Antienejecimiento (2^{da} parte)
- 142 NOTAS TERAPÉUTICAS**
Tratamiento del melanoma avanzado. Sobrevida a 5 años con la combinación de nivolumab e ipilimumab
Prof. Dr. M. A. Marini
- 144** Entendiendo el eje PD1-PDL1 Un nuevo blanco terapéutico en el tratamiento del cáncer
Dra. A. Mordoh
- 148 RINCÓN DE LA CULTURA**
Alejandro Posadas, la coccidiomicosis y el inicio de la cinematografía científica
Prof. Dr. R. H. Iermoli
- 154 LA DERMATOLOGÍA EN EL CINE**
Matar la piel
Prof. Dr. M. A. J. Allevato; Lic. G. Guiñazú
- 158 CARTAS DE LECTORES**
Queratosis actínica: la concentración mebutato de igenol (MI) al 0,05% demostró ser 2,5 veces más eficaz y con buena tolerancia que la concentración al 0,015% recomendada para esta área. Informe preliminar
Prof. Dr. M. A. J. Allevato; Dr. A. M. Oxilia
- 161 INFORMACIONES GENERALES**



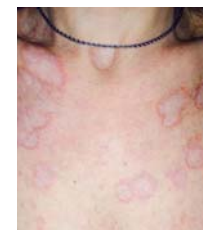

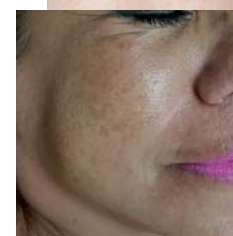

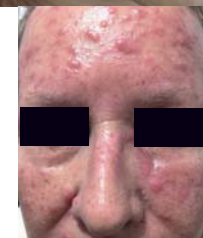

Sumário

Summary

- 70** **EDUCAÇÃO CONTINUA**
Granuloma anular generalizado
Dr. M. Alonso; Dr. J. Martínez del Sel; Dr. M. A. J. Allevato
- 80** **LASER E APARATOLOGIA DA DERMOESTÉTICA**
Laser de baixapotência, suadiversidade de usos
Dr. M. A. Pujol; Dr. M. J. Sayago Segura; Dr. G. A. Corin
- 90** **TRABALHO DE INVESTIGAÇÃO**
Diminuição acentuada do SCORAD com o uso de um creme restaurador intensivo em crianças com dermatite atópica
Dr. J. Victoria; Dr. L. Cifuentes; Dr. I. D. López; Dr. Y. Pineda; Dr. P. A. Candelo
- 94** **MINICASOS TERAPÊUTICOS**
Rosácea granulomatosa semelhante à demodecose grave. Boa resposta à ivermectina local e sistêmica
Dr. R. Fernández Bussy (h); Dr. S. Leurino; Dr. A. Albertengo; Dr. M. Gorosito; Dr. M. del C. Grass; Dr. R. A. Fernández Bussy
- 99** **Carcinoma basocelular desenvolvido em tatuagem. Boa resposta à terapia fotodinâmica. Importância da dermatoscopia para identificação**
Dr. J. Acuña; Dr. V. Belluzzo; Dr. R. Fernández Bussy (h); Dr. M. Gorosito; Dr. G. Salerni; Dr. A. Molteni; Dr. R. A. Fernández Bussy
- 104** **EFEITOS ADVERSOS**
Roxo nos membros inferiores. Capilarite ou vasculite?
Dr. M. Alonso; Dr. J. Martínez del Sel; Dr. A. Sehtman; Dr. M. Á J. Allevato
- 110** **Extravasamento de ganciclovir. Comunicação de um caso.**
Dr. M. N. Pioli; Dr. J. Martínez del Sel; Dr. S. Krpan; Dr. M. Á J. Allevato
- 118** **RESUMOS DE REUNIÕES CIENTÍFICAS**
XXIX Jornadas de Actualizaciones Terapéuticas Dermatológicas y estéticas (atd).
I Curso Internacional de Envejecimiento y Antienvjecimiento (2ª parte)
- 142** **NOTAS TERAPÊUTICAS**
Tratamento de melanoma avançado. Sobrevivência aos 5 anos com a combinação de nivolumabe e ipilimumabe
Prof. Dr. M. A. Marini
- 144** **Entendendo o eixo PD1-PDL1. Um novo alvo terapêutico no tratamento do câncer**
Dr. A. Mordoh
- 148** **CANTO DA CULTURA**
Alejandro Posadas, coccidioidomycose e o início da cinematografia científica
Prof. Dr. R.H. Iermoli
- 154** **DERMATOLOGIA NO CINEMA**
Matar a pele
Prof. Dr. M. A. J. Allevato; Lic. G. Guiñazú
- 158** **LETRAS DOS LEITORES**
Queratose actínica: a concentração de igenol (MI) emmebutato a 0,05% mostrou-se 2,5 vezes mais eficaz e com boa tolerância do que a concentração de 0,015% recomendada para esta área. Relatório preliminar
Prof. Dr. M. A. J. Allevato; Dr. A. M. Oxilia
- 161** **INFORMAÇÕES GERAIS**
- 70** **CONTINUOS EDUCATION**
Generalized granuloma annulare
Dr. M. Alonso; Dr. J. Martínez del Sel; Dr. M. A. J. Allevato
- 80** **LASER AND APPARATOLOGY OF DERMOESTÉTICA**
Low power laser, its diversity of uses
Dr. M. A. Pujol; Dr. M. J. Sayago Segura; Dr. G. A. Corin
- 90** **RESEARCH WORK**
Marked decrease in SCORAD with the use of an intensive restorative cream in children with atopic dermatitis
Dr. J. Victoria; Dr. L. Cifuentes; Dr. I. D. López; Dr. Y. Pineda; Dr. P. A. Candelo
- 94** **THERAPEUTIC SHORT PAPERS**
Granulomatous rosacea similar to severe demodecidosis. Good response to local and systemic ivermectin
Dr. R. Fernández Bussy (h); Dr. S. Leurino; Dr. A. Albertengo; Dr. M. Gorosito; Dr. M. del C. Grass; Dr. R. A. Fernández Bussy
- 99** **Basal cell carcinoma developed on tattoo. Good response to photodynamic therapy. Importance of dermatoscopy for identification**
Dr. J. Acuña; Dr. V. Belluzzo; Dr. R. Fernández Bussy (h); Dr. M. Gorosito; Dr. G. Salerni; Dr. A. Molteni; Dr. R. A. Fernández Bussy
- 104** **ADVERSE EFFECTS**
Purple in lower limbs. Capillaritis or vasculitis?
Dr. M. Alonso; Dr. J. Martínez del Sel; Dr. A. Sehtman; Dr. M. Á J. Allevato
- 110** **Ganciclovir extravasation. Communication of a case.**
Dr. M. N. Pioli; Dr. J. Martínez del Sel; Dr. S. Krpan; Dr. M. Á J. Allevato
- 118** **SUMMARIES OF SCIENTIFIC MEETINGS**
XXIX Jornadas de Actualizaciones Terapéuticas Dermatológicas y estéticas (atd). I Curso Internacional de Envejecimiento y Antienvjecimiento (2st part)
- 142** **THERAPEUTIC NOTES**
Treatment of advanced melanoma. Survival at 5 years with the combination of nivolumab and ipilimumab
Prof. Dr. M. A. Marini
- 144** **Understanding the PD1-PDL1 axis A new therapeutic target in cancer treatment**
Dr. A. Mordoh
- 148** **CORNER OF CULTURE**
Alejandro Posadas, coccidioidomycosis and the beginning of scientific cinematography
Prof. Dr. R. H. Iermoli
- 154** **DERMATOLOGY IN THE CINEMA**
Kill the skin
Prof. Dr. M. A. J. Allevato; Lic. G. Guiñazú
- 158** **READERS LETTERS**
Actinic keratosis: the mebutate concentration of igenol (MI) at 0.05% proved to be 2.5 times more effective and with good tolerance than the 0.015% concentration recommended for this area. Preliminary report
Prof. Dr. M. A. J. Allevato; Dr. A. M. Oxilia
- 161** **GENERAL INFORMATION**